

**В.А. Шкурупий
К.О. Самойлов
Г.Н. Верещагина**



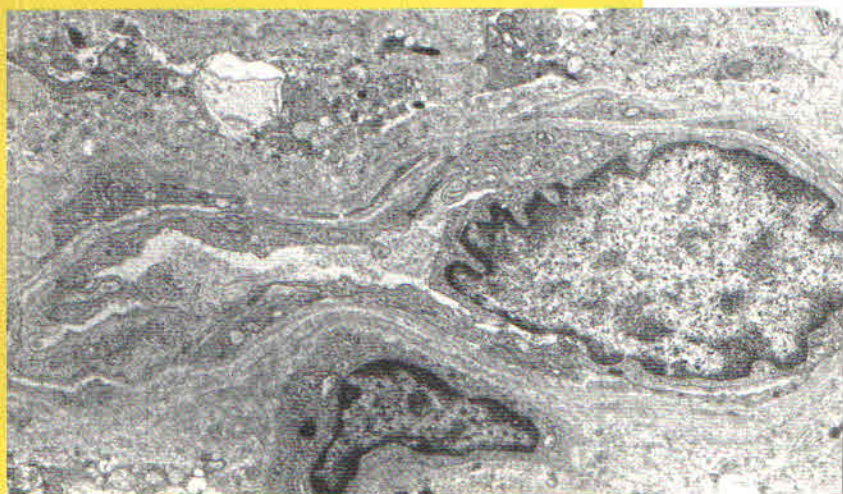

**Хронический катаральный гингивит,
артериальная гипертензия и
дисплазия соединительной ткани**

Хронический катаральный гингивит, артериальная гипертензия и дисплазия соединительной ткани (патоморфология, лечение)

В.А. Шкурупий, К.О. Самойлов, Г.Н. Верещагина –Новосибирск: 2001 - 215 с.

ISBN 5-93239-026-3

Монография посвящена исследованию патогенеза хронического катарального гингивита и методам его патогенетической терапии у больных без общесоматической патологии, у больных с артериальной гипертензией и дисплазией соединительной ткани (АГ и ДСТ), существенно ухудшающих состояние тканей десен и прогноз исхода заболевания. В работе дана характеристика динамики структурных сдвигов в тканях десны у больных хроническим катаральным гингивитом без общесоматической патологии и с АГ и ДСТ. Представленные результаты клинко-морфологического исследования указывают на высокую эффективность местного лечения хронического катарального гингивита дезагрегантом и иммуномодулятором. Основной объем книги представлен результатами собственных исследований за 12 лет.

Книга адресована морфологам, терапевтам и стоматологам.

Табл.20, рис. 96, схем 5, библи. наим. 106.

ISBN 5-93239-026-3

- © В.А. Шкурупий. 2001
- © К.О. Самойлов. 2001
- © Г.Н. Верещагина. 2001

СОДЕРЖАНИЕ

ВВЕДЕНИЕ.....	3
ГЛАВА 1. МЕТОДЫ МОРФОЛОГИЧЕСКОГО ИССЛЕДОВАНИЯ ТКАНЕЙ ДЕСНЫ.....	7
ГЛАВА 2. СТРУКТУРНЫЕ ИЗМЕНЕНИЯ В ТКАНЯХ ДЕСНЫ ПРИ ХРОНИЧЕСКОМ КАТАРАЛЬНОМ ГИНГИВИТЕ И ПОСЛЕ ВОЗДЕЙСТВИЯ ПОСТОЯННОГО ЭЛЕКТРИЧЕСКОГО ТОКА.....	17
2.1. Морфологические изменения в слое шиповидных эпителиальных клеток десны больных хроническим катаральным гингивитом после воздействия постоянного электрического тока.....	18
2.2. Характеристика структурных изменений в системе микроциркуляции десен больных хроническим катаральным гингивитом после воздействия постоянного электрического тока.....	23
2.3. Изменения фибробластов десен больных хроническим катаральным гингивитом после воздействия постоянного электрического тока.....	30
ГЛАВА 3. СТРУКТУРНЫЕ ИЗМЕНЕНИЯ В ТКАНЯХ ДЕСНЫ БОЛЬНЫХ ХРОНИЧЕСКИМ КАТАРАЛЬНЫМ ГИНГИВИТОМ ПОСЛЕ КОМПЛЕКСНОЙ ТЕРАПИИ С ДЕЗАГРЕГАНТОМ.....	50
3.1 Структурные изменения в слое шиповидного эпителия десен больных хроническим катаральным гингивитом после электрофореза десен папаверином гидрохлоридом.....	51
3.2. Морфологические изменения в системе микроциркуляции десен больных хроническим катаральным гингивитом после лечения папаверином.....	58
3.3. Характеристика структурных изменений фибробластов десен больных хроническим катаральным гингивитом после лечения папаверином гидрохлоридом.....	66
ГЛАВА 4. ИЗМЕНЕНИЯ СТРУКТУРНОЙ ОРГАНИЗАЦИИ ТКАНЕЙ ДЕСНЫ БОЛЬНЫХ АРТЕРИАЛЬНОЙ ГИПЕРТЕНЗИЕЙ И ДИСПЛАЗИЕЙ СОЕДИНИТЕЛЬНОЙ ТКАНИ ПОСЛЕ ПРОВЕДЕНИЯ КУРСА ТЕРАПИИ С β -БЛОКАТОРОМ ИНДЕРАЛОМ.....	89
4.1. Современные представления о дисплазии соединительной ткани.....	89
4.2. Методы диагностики дисплазии соединительной ткани.....	95
4.3. Структурные изменения в слое шиповидных эпителиальных клеток интактных десен пациентов с артериальной гипертензией и дисплазией соединительной ткани после лечения Индералом.....	100
4.4. Структурные изменения в слое шиповидных эпителиальных клеток хронически воспаленных десен больных с артериальной гипертензией и дисплазией соединительной ткани после комплексной терапии, включавшей применение Индерала.....	104

4.5. Структурные изменения в эндотелии кровеносных капилляров интактных десен пациентов с артериальной гипертензией и дисплазией соединительной ткани после лечения β -блокатором (Индералом).....	108
4.6. Структурные изменения в эндотелии кровеносных капилляров хронически воспаленных десен больных с артериальной гипертензией и дисплазией соединительной ткани после лечения β -блокатором (Индералом).....	112
4.7. Структурные изменения в фибробластах здоровых десен пациентов с артериальной гипертензией и дисплазией соединительной ткани после курса лечения β -блокатором (Индералом)	117
4.8. Структурные изменения в фибробластах хронически воспаленных десен больных с артериальной гипертензией и дисплазией соединительной ткани после лечения, включавшего β -блокатор (Индерал).....	118
ГЛАВА 5. СТРУКТУРНЫЕ ИЗМЕНЕНИЯ В ТКАНЯХ ДЕСНЫ БОЛЬНЫХ ХРОНИЧЕСКИМ КАТАРАЛЬНЫМ ГИНГИВИТОМ С АРТЕРИАЛЬНОЙ ГИПЕРТЕНЗИЕЙ И ДИСПЛАЗИЕЙ СОЕДИНИТЕЛЬНОЙ ТКАНИ ПОСЛЕ КОМПЛЕКСНОЙ ТЕРАПИИ ИНДЕРАЛОМ И ХИТОЗАНОМ	154
5.1. Современные методы диагностики и лечения начальных форм хронических воспалительных заболеваний пародонта.....	154
5.2. Характеристика структурной организации шиповидных клеток эпителия десен больных АГ и ДСТ с хроническим катаральным гингивитом после лечения Индералом и Хитозаном	159
5.3. Структурные изменения в капиллярах десен больных хроническим катаральным гингивитом с АГ и ДСТ после комплексной терапии Индералом и Хитозаном	163
5.4. Структурные изменения фибробластов десен больных хроническим катаральным гингивитом с АГ и ДСТ после комплексной терапии Индералом и Хитозаном	169
ЗАКЛЮЧЕНИЕ.....	204
СПИСОК ЛИТЕРАТУРЫ	206